

# CIRUGÍA LAPAROSCÓPICA DE LAS METÁSTASIS LINFOGANGLIONARES.

**Autores:** A CUADRADO GARCÍA.

Hospital Son Llätzer (Palma de Mallorca)

Caso clínico:

Mujer 79 a, no AP de interés

Colonoscopia:

neoplasia a 25 cm del margen

TAC:

T<sub>3</sub>N<sub>2</sub>M<sub>x</sub>

IQ:

Resección anterior LPS

AP:

ADK sigma T<sub>3</sub>N<sub>2</sub>( 6 de 29)Mx

### TC ABDÓMINO-PÉLVICO

Cambios secundarios a resección anterior de recto-sigma sin signos de recidiva local.  
Conglomerado adenopático retroperitoneal paraórtico izquierdo.



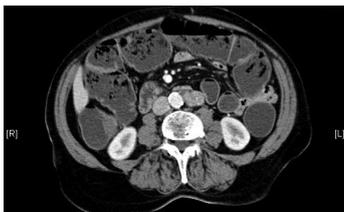

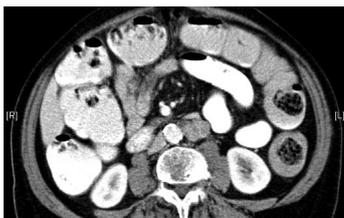

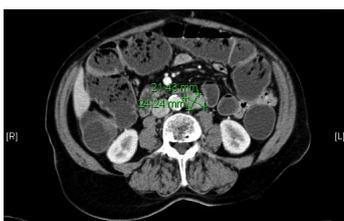

## **PET-TAC**

Conglomerado adenopático abdominal para-Ao izquierdo de origen metastático conocido.  
Resto del estudio PET de características normales.