

## APENDICECTOMÍA LAPAROSCÓPICA

### Técnica 2

P. Benito y E. Ortiz Oshiro  
Hospital Clínico San Carlos - Madrid

P. Benito y E. Ortiz Oshiro: APENDICECTOMÍA LAPAROSCÓPICA. Seclaendosurgery.com (en línea) 2010, nº 31.  
Disponible en Internet.  
[http://www.seclaendosurgery.com/index.php?option=com\\_content&view=article&id=65&Itemid=59](http://www.seclaendosurgery.com/index.php?option=com_content&view=article&id=65&Itemid=59).  
ISSN: 1698-4412

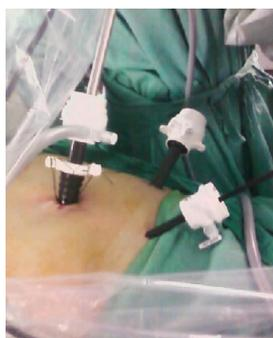

Posición de los trócares: Hasson umbilical para la óptica, 12 mm en fosa iliaca izquierda y 5 mm suprapúbico



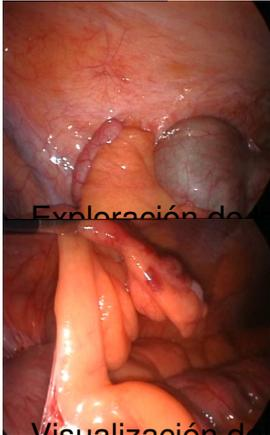

Exploración de la cavidad abdominal

Visualización del apéndice



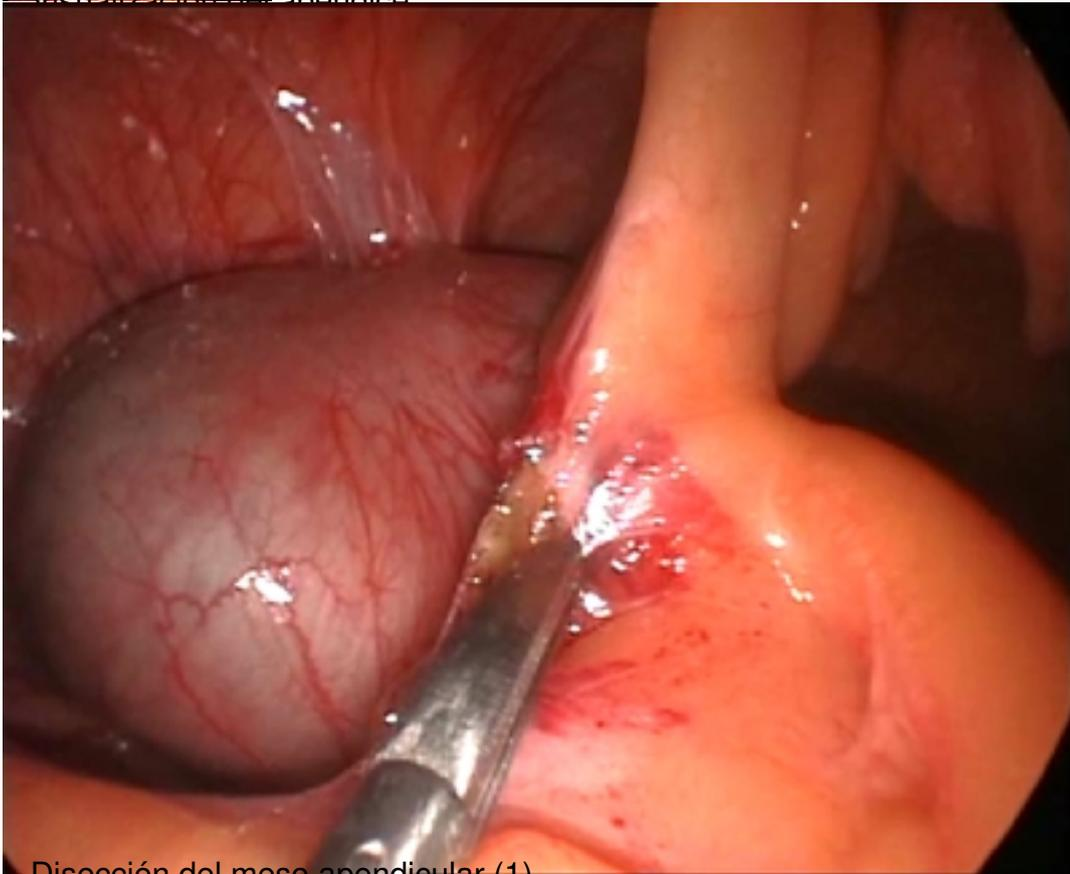

Diseción del meso apendicular (1)



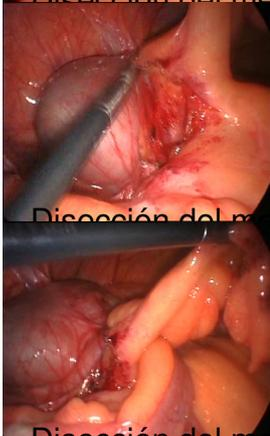

Diseción del meso apendicular (2)



Diseción del meso apendicular (3)



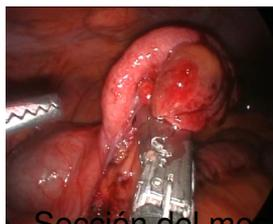

Sección del meso apendicular con EndoGIA (carga blanca) (1)



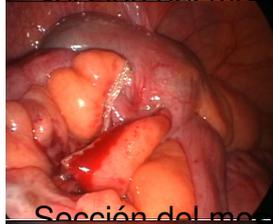

Sección del meso apendicular con EndoGIA (carga blanca) (2)



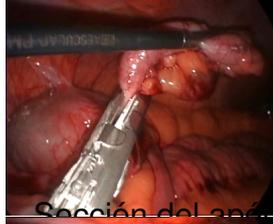

Sección del apéndice con EndoGIA (carga azul) (1)



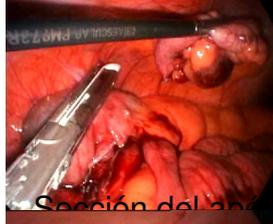

Sección del apéndice con EndoGIA (carga azul) (2)



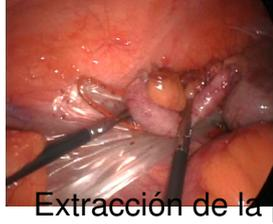

Extracción de la pieza quirúrgica con bolsa