

CIRUGÍA LAPAROSCÓPICA DE LAS METÁSTASIS LINFOGANGLIONARES.

Autores: A CUADRADO GARCÍA.

Hospital Son Llátzer (Palma de Mallorca)

Caso clínico:

Mujer 79 a, no AP de interés

Colonoscopia:

neoplasia a 25 cm del margen

TAC:

T₃N₂M_x

IQ:

Resección anterior LPS

AP:

ADK sigma T₃N₂(6 de 29)Mx

TC ABDÓMINO-PÉLVICO

Cambios secundarios a resección anterior de recto-sigma sin signos de recidiva local.
Conglomerado adenopático retroperitoneal paraórtico izquierdo.



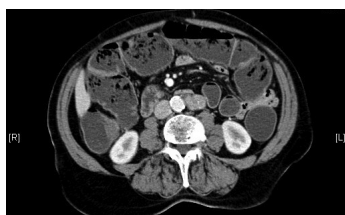

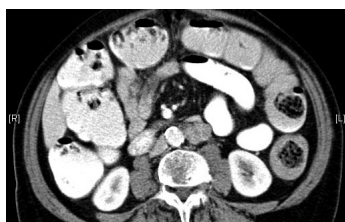

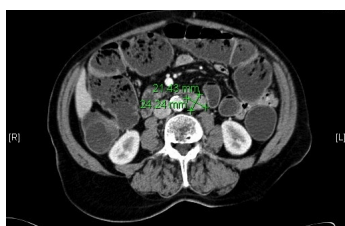

PET-TAC

Conglomerado adenopático abdominal para-Ao izquierdo de origen metastático conocido.
Resto del estudio PET de características normales.