SUPRARRENALECTOMÍA DERECHA LAPAROSCÓPICA EN PACIENTE CON QUISTES RENALES DE GRAN TAMAÑO

Autores: ARANZANA GÓMEZ AF.

Servicio de Cirugía. Hospital Virgen de la Salud, Toledo

Correspondencia a: afaranzana@hotmail.com



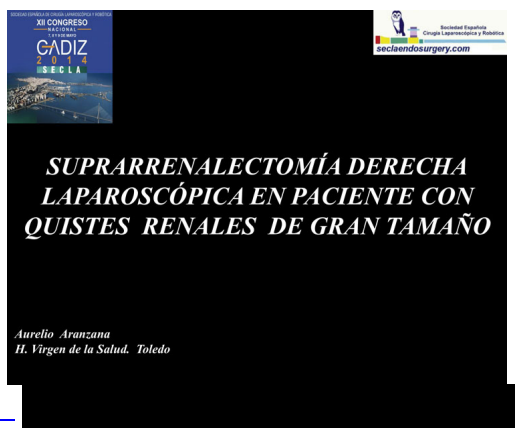

Nefrología Sexo: Mujer
F. Nació: 24/05/1959 (53 años)

JUICIO DIAGNÓSTICO

HTA EN PROBABLE RELACION CON HIPERALDOSTERONISMO PRIMARIO
NODULO SUPRARRENAL SUGESTIVO DE ADENOMA

TRATAMIENTO

Dieta sosa
IRBESARTAN 150 mg : 1 comprimido cada 12 horas
AMLODIPINO 10 mg : 1 comprimido por la noche
CARVEDILOL 25 : medio comprimido en desayuno y comida
ESPIRONOLACTONA 50 mg: (dos comprimidos de 25 mg) al día
Resto como tiene indicado



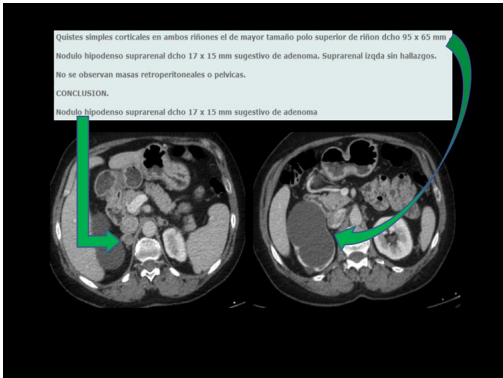

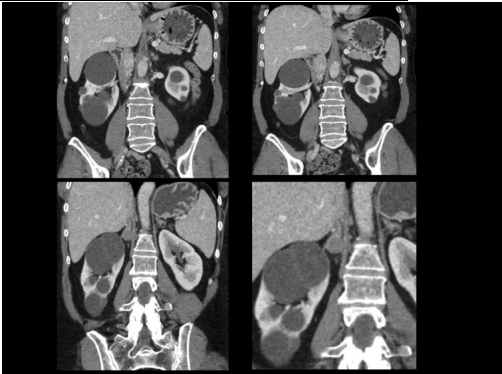

FECHA Y HORA: 27/02/2014 23:58:14
CARLOS
SERVICIO: Nefrología SECCION: Nefrología

COMENTARIOS
Ingreso programado para extirpación de nódulo suprarrenal derecho en paciente con HTA, 2ª a hiperaldosteronismo primario.

En control analítico, Glucosa 118 mg/dL, Creatinina 1.23 mg/dL, Sodio 142.2 mEq/L, Potasio 4.33 mEq/L, Cloro 108.2 mEq/L, Bicarbonato 25.1 mEq/L, Calcio 9.7 mg/dL, Fosforo 4.5 mg/dL, Albumina 3.9 g/dL, GOT(ALT) 11 mU/mL, GPT(ALT) 21 mU/mL, IgG 14.9 g/dL leucocitos normales. Coagulación normal.

PLAN: Se deja su medicación tal como ha sido prescrita por cirugía
Alta por nuestra parte durante el ingreso. Si empeoramiento avisar. Continuará seguimiento en consultas ambulatorias de nefrología tal como venía realizando

Guardia: Realizada extirpación suprarrenal derecha laparoscópica sin incidencias. TA durante las siguientes 8 horas con excelente control sin hipotensiones: 110-120/60-75.

Medico solicitante:	ARANZANA GOMEZ, AURELIO, FRANCISCO	Prueba:	BIOPSIA
Servicio solicitante:	SECCION CIRUGIA GENERAL 3 HOSP	Fecha Registro:	27/02/2014
Numero Registro:	1480505807	Fecha Toma:	27/02/2014

MUESTRA REMITIDA
B GLANDULA SUPRARRENAL, IZQ

DESCRIPCION MACROSCOPICA Realizada por: FRANCISCO JAVIER DIAZ ORESTE
SE RECIBE UNA GLANDULA SUPRARRENAL QUE MIDE 6 X 2.5 X 2 CM Y PESA 14.7 GR. EXTERNAMENTE ESTA RECUBIERTA POR TEJIDO ADIPOSO, OBSERVANDOSE AL CORTE UNA NODULACION DE COLORACION AMARILLO-ANARANJADA, DE FORMA REDONDEADA Y BORDES DEFINIDOS DEPENDIENTE DE LA GLANDULA SUPRARRENAL, QUE MIDE 2 X 1.5 CM. SE INCLUYE EN LOS BLOQUES 1 Y 2 LA NODULACION ANTERIORMENTE DESCRITA Y EN EL BLOQUE 3 GLANDULA SUPRARRENAL APARENTEMENTE NORMAL.

DIAGNÓSTICO:
GLANDULA SUPRARRENAL DERECHA:
ADENOMA CORTICAL

DIAGNÓSTICO:
PARTES BLANDAS (NODULO PARA SUPRARRENAL DERECHO):
TEJIDO ADIPOSO, ECTOPICO