

HEMORRAGIA INTRAABDOMINAL TRAS BY-PASS GÁSTRICO

Autores: RODICIO MIRAVALLS JL.

Servicio de Cirugía. Hospital Universitario Central de Asturias

Correspondencia a: rodicios@gmail.com



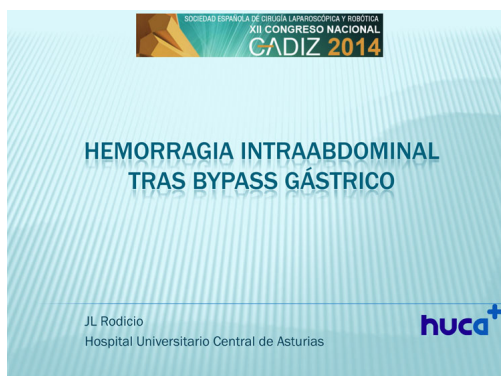

CASO CLÍNICO

Mujer de 60 años.

IMC 43.

AP: NAMC. DM tipo 2. HTA. DL mixta. Hiperuricemia.
Bocio multinodular. ERGE. SAHS moderado con CPAP.
Sd. ansioso-depresivo.

IQ previas: Colectectomía en 2008. Fractura de tobillo.

Tratamientos: Enalapril. Diamben. Hidroferol.

IQ: Bypass gástrico corto laparoscópico (ABP: 50cm; AA: 70cm)

