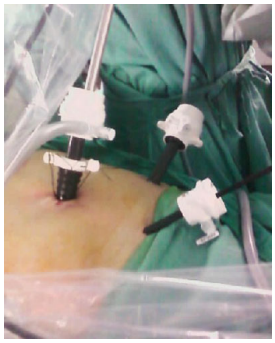
APENDICECTOMÍA LAPAROSCÓPICA

Técnica 2

P. Benito y E. Ortiz Oshiro
Hospital Clínico San Carlos - Madrid

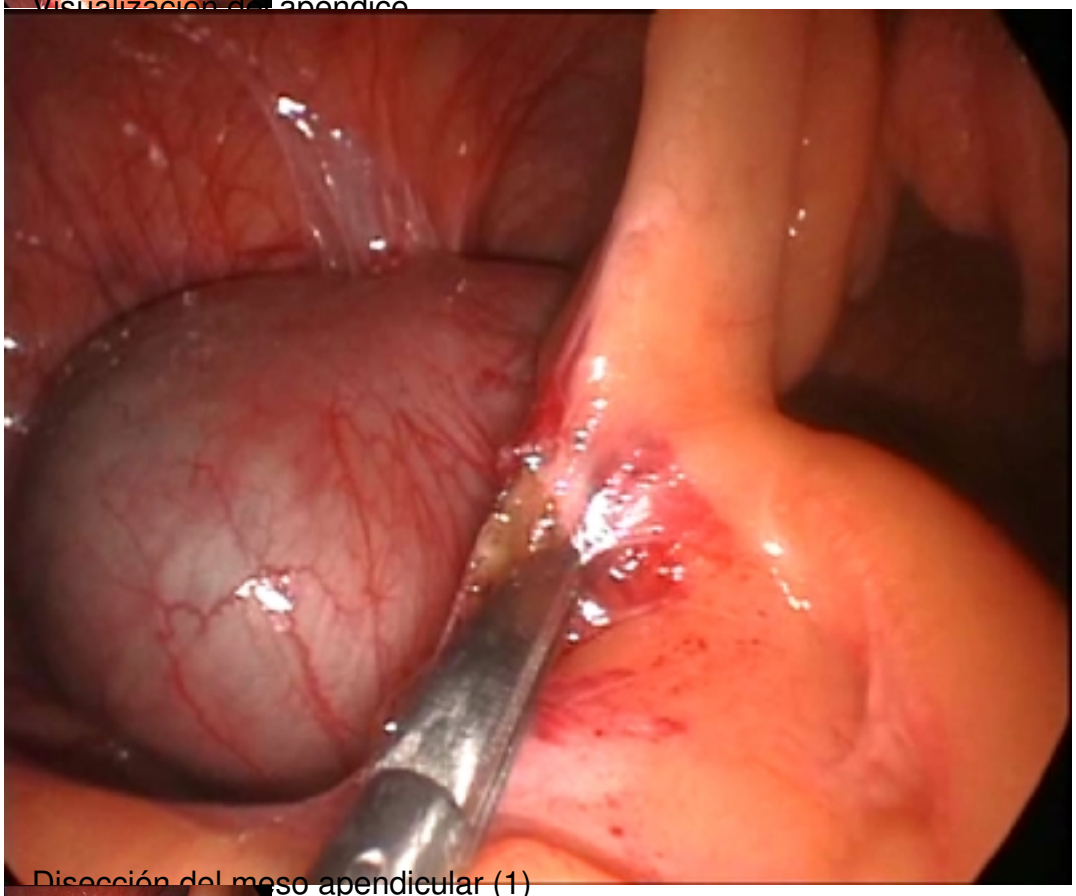
P. Benito y E. Ortiz Oshiro: APENDICECTOMÍA LAPAROSCÓPICA. Seclaendosurgery.com (en linea) 2010, nº 31.
Disponible en Internet.
http://www.seclaendosurgery.com/index.php?option=com_content&view=article&id=65&Itemid=59.
ISSN: 1698-4412



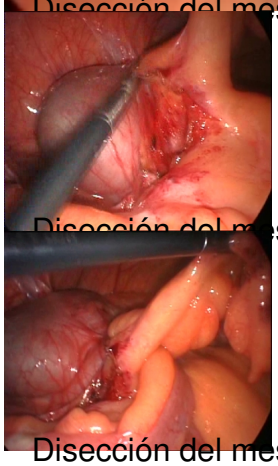
Posición de los trócares: Hasson umbilical para la óptica, 12 mm en fosa iliaca izquierda y 5 mm suprapúbico



Exploración de la cavidad abdominal



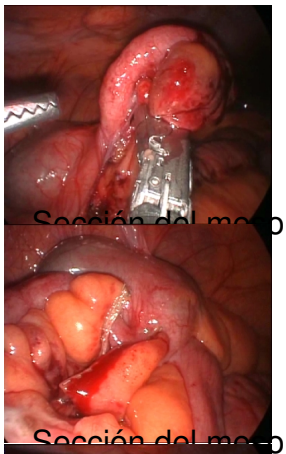
Visualización del apéndice



Disección del meso apendicular (1)

Disección del meso apendicular (2)

Disección del meso apendicular (3)



Sección del mesoapendicular con EndoGIA (carga blanca) (1)

Sección del mesoapendicular con EndoGIA (carga blanca) (2)

Sección del apéndice con EndoGIA (carga azul) (1)

Sección del apéndice con EndoGIA (carga azul) (2)

Extracción de la pieza quirúrgica con bolsa